



Dr. med. dent. JÖRG STEIGER

Eidg. dipl. Zahnarzt
Mitglied SSO

Lindenstrasse 14
6060 Sarnen
Telefon 041 660 15 50
Telefax 041 660 15 40
www.praxissteiger.ch
info@praxissteiger.ch

Fallbeispiel: Rekonstruktion Frontzähne Oberkiefer auf 2 Implantaten

Ausgangssituation: Patient stören seine Oberkiefer Frontzähne.
Im Röntgenbild zeigt sich, dass die Zähne 21 und 22 einen Entzündungsprozess an der Wurzelspitze (Diagnose: Parodontitis apicalis chronica) aufweisen.
Eine Neuversorgung der eigenen Zähne birgt grössere Risiken und mehr Unvorhersehbares als eine Implantatlösung.



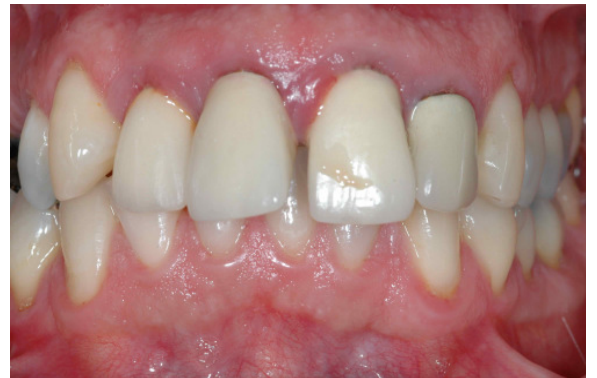

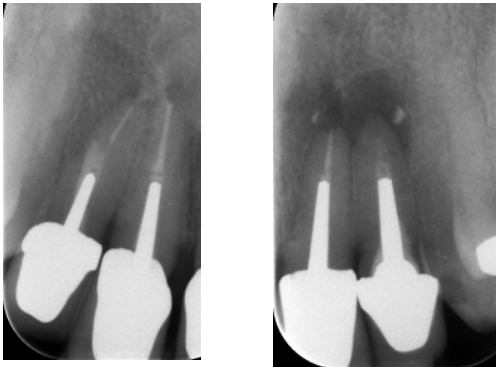

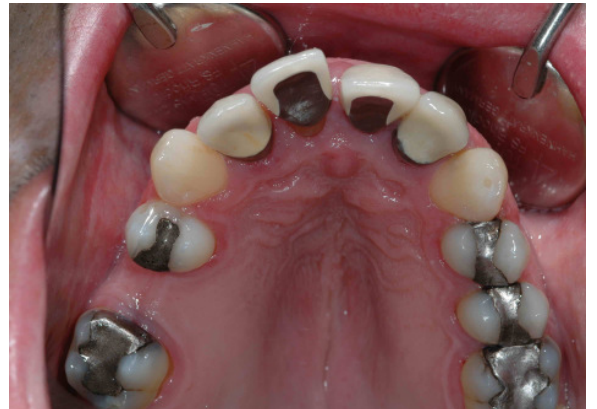

Die 4 Frontzähne wurden entfernt. Die entstandene Lücke ausnahmsweise versorgt mit einer provisorischen Modellgussprothese, welche mit Komposit befestigt wurde. Dieses Provisorium war dann 6 Monate im Mund, weil der knöchernen Defekt bei den Zähnen 21/ 22 zuerst vollständig abheilen musste.





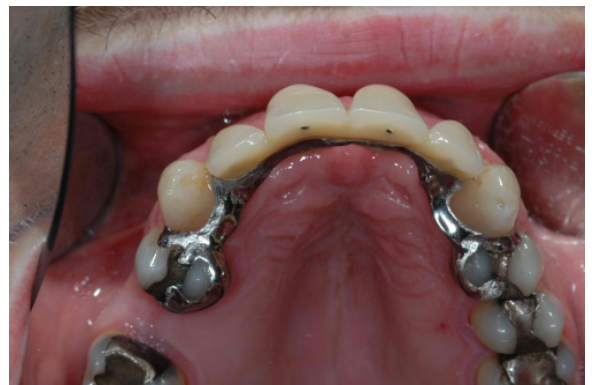

In Regio 12 und 22 Einbringen (Insertion)
von 2 Straumann® 12mm Bone Level
Implantaten.



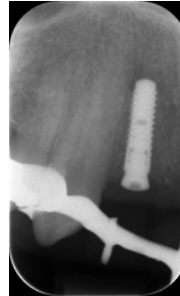

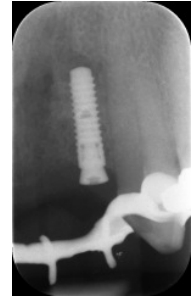

Nach 10-wöchiger Einheilzeit, sind nun
die Implantate mit einer provisorischen
Kunststoff-Brücke versorgt zur
Optimierung der Weichgewebesituation.

Im Herbst dieses Jahres erfolgt dann die
definitive Brückenversorgung.

Dokumentation/ Bilder folgen ...

